



Sociedade
Norte - Nordeste
de Cardiologia

Revista Norte Nordeste de Cardiologia



Volume 3, Nº 3, Setembro 2013

Editorial

Doença Reumática

Artigos de Revisão

Reabilitação Cardíaca

Artigos de Comentados

Regionalização da cirurgia cardiovascular pediátrica brasileira

Artigo comentado 2: Use and Associated Risks of Concomitant Aspirin Therapy With Oral Anticoagulation in Patients With Atrial Fibrillation: Insights From the Outcomes Registry

for Better Informed Treatment of Atrial Fibrillation (ORBIT-AF) Registry. Steinberg, BA et al. Circulation 2013;128 (7):721-728.

Artigo comentado 3: Mavinkurve-Groothuis AM, et al. Myocardial 2D strain echocardiography and cardiac biomarkers in children during and shortly after anthracycline therapy for acute lymphoblastic leukaemia (ALL): a prospective study. Eur Heart J Cardiovasc Imaging. 2013 Jun;14(6):562-9.

Memórias da SNNC

Minha terra tem palmeiras...



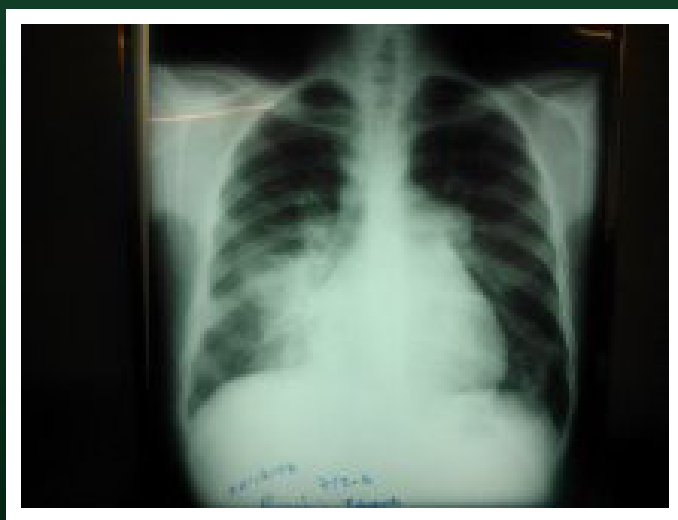

Figura 3 - Paciente de 22 anos de idade, sexo masculino, portador de dupla lesão mitral (estenose predominante), em surto reumático agudo recidivante, com aspectos radiológicos no pulmão direito, compatíveis com pneumonia reumática.