



Sociedade  
Norte - Nordeste  
de Cardiologia

# Revista Norte Nordeste de Cardiologia

Volume 4, Nº 3, Setembro 2014

## Editorial

Riscos da Reutilização de Cateteres  
no Laboratório de Cardiologia Invasiva  
e Hemodinâmica



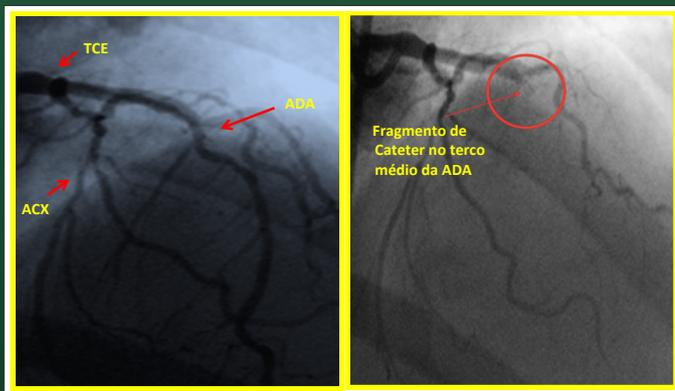

**Figura 1** - A: Angiografia da artéria coronária esquerda; B: Fragmento de cateter no terço médio da artéria descendente anterior. TCE: Tronco de coronaria esquerda; ADA: Artéria descendente anterior; ACX: Artéria circunflexa; ACD: Artéria circunflexa.

## Artigo de Revisão

Análise da Utilização da Angioplastia Coronária  
no Tratamento do Infarto Agudo do Miocárdio  
com Supra do Segmento ST (IAMCSSST)

## Artigos Comentados

O Paradoxo da Estenose Aórtica Grave com  
Baixo Gradiente

Aumento de Mortalidade Associada com Atividade  
Física Excessiva em Sobreviventes de Infarto

Trabalhos Publicados no Congresso  
Norte - Nordeste de Cardiologia

Memórias da SNNC

Mensagem do Presidente