



Sociedade
Norte - Nordeste
de Cardiologia

Revista Norte Nordeste de Cardiologia

Sociedade Norte-Nordeste de Cardiologia • ISSN 2446-838X • Volume 6, Nº 2, Abril/Maio/Junho 2016

Editorial

Estimulação Cardíaca Artificial em Busca da Área de Atuação

Artigos Comentados

Angina Refratária: Novas Drogas no Cenário Atual

A História da Síndrome de Brugada – Um Continuum da Cardiomiopatia Arritmogênica ou uma Doença Isolada?

Trabalhos Premiados

Trabalhos premiados no XXXVI Congresso Norte Nordeste de Cardiologia / 28º Congresso de Cardiologia do Estado da Bahia, 2016

Memórias da SNNC

Mensagem do Presidente

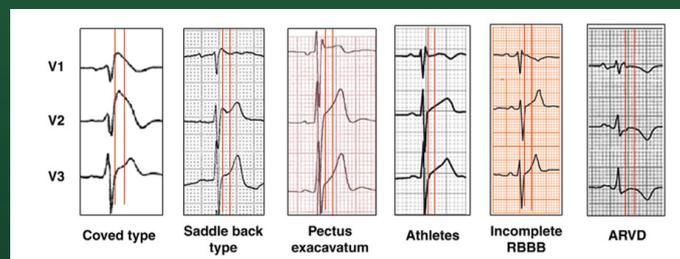

Figura 1 - Padrão eletrocardiográfico na Síndrome de Brugada 1 e 2, pectus excavatum, atletas, distúrbio de condução pelo ramo direito e displasia arritmogênica de ventrículo direito. A. Bayés de Luna et al. Current electrocardiographic criteria for diagnosis of Brugada pattern: a consensus report. *Journal of Electrocardiology*, 45(2012) 433–442.