



Sociedade  
Norte - Nordeste  
de Cardiologia

# Revista Norte Nordeste de Cardiologia

Sociedade Norte-Nordeste de Cardiologia • ISSN 2446-838X • Volume 6, Nº 4, Outubro/Novembro/Dezembro 2016

## Editorial

### Artigo Original

Anti-hipertensivos Orais na Hipertensão Leve a Moderada na Gestação

Feocromocitoma na Gestação: Relato de Caso e Revisão de Literatura

### Relato de Caso

Sessão Eletrocardiográfica da Sociedade Norte Nordeste de Cardiologia – Caso 01  
Bradycardia Acentuada e outras Alterações Eletrocardiográficas Associadas a Hipercalemia

## Mensagem da Presidente



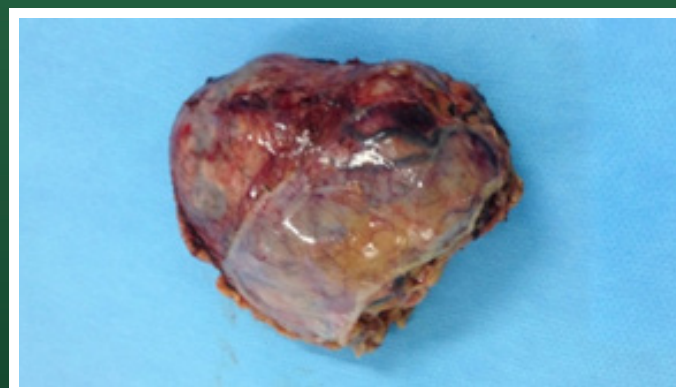

**Figura 3** - Feocromocitoma com as seguintes características: tumor encapsulado medindo 8,0 x 5,0 x 3,0cm; ausência de macronúcleolos e presença de necrose, glóbulos hialinos e figuras de mitose.