



Sociedade
Norte - Nordeste
de Cardiologia

Revista Norte Nordeste de Cardiologia

Sociedade Norte-Nordeste de Cardiologia • ISSN 2446-838X • Volume 7, Nº 1, Janeiro/Fevereiro/Março 2017

Editorial

Mensagem do Presidente do Congresso

Artigo de Revisão

Fluxo Fracionado de Reserva: Aplicações em
Cardiologia Intervencionista

Relato de Caso

Estenose Pulmonar em Adulta com Síndrome
de Noonan: Relato de Caso e Atualização da
Literatura

Espaço Cultural

Mensagem da Presidente



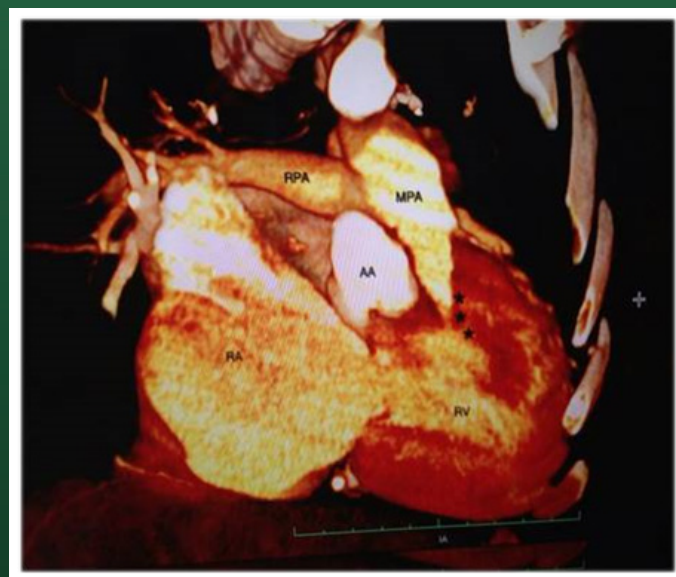

Figura 1 - Tomografia computadorizada evidenciando aumento das dimensões cardíacas e artéria pulmonar com estenose grave, medindo cerca de 0,7 cm no nível do tronco da artéria pulmonar.